



**Dossier**

**L.TETU –J.GIRON – P.FAJADET**

**F, 44 ans**

**Dyspnée (assez)... récente**

**Opacité pulmonaire**

**Suspicion d'embolie pulmonaire**

**...avis car**

**paraît bizarre à Montauban**



Pour Pierrot :

**« on ne devrait jamais quitter Montauban ! »**





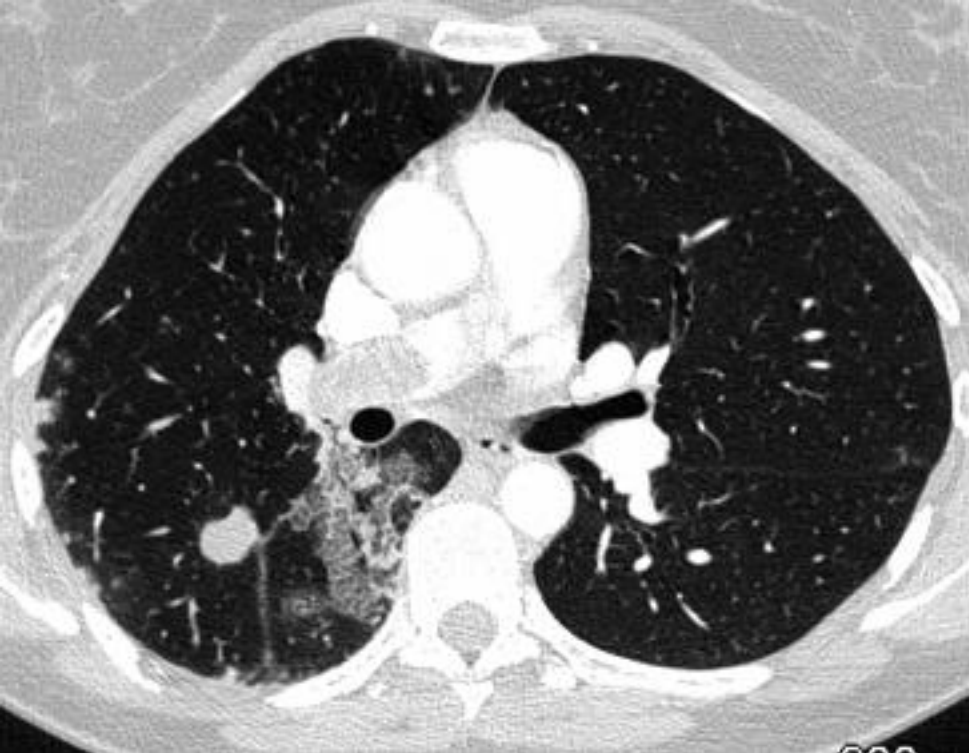

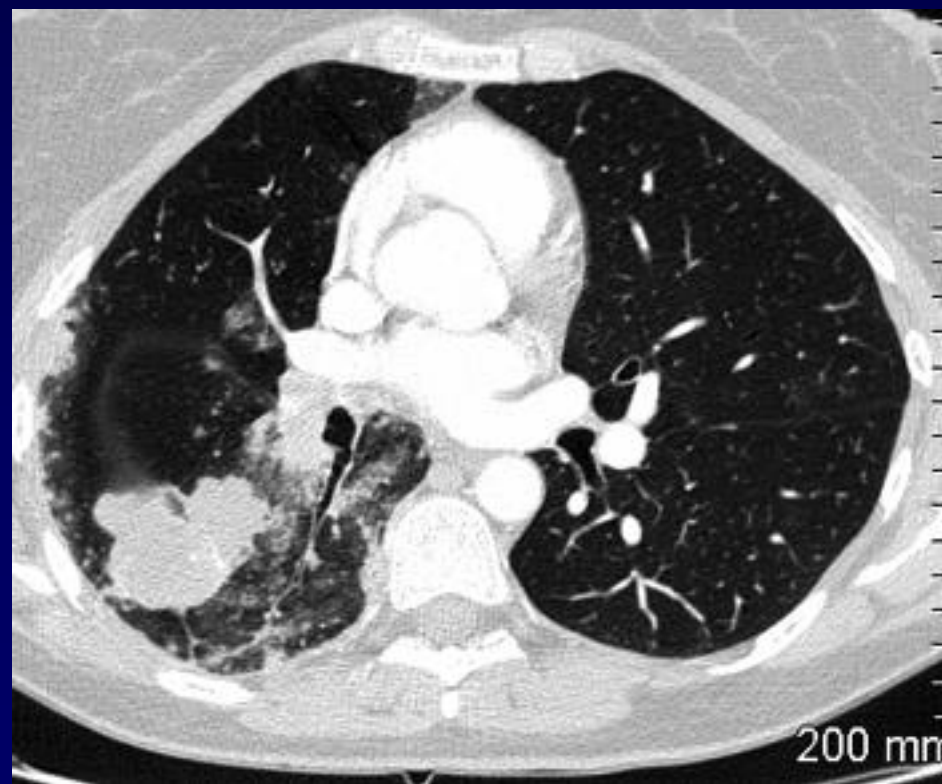

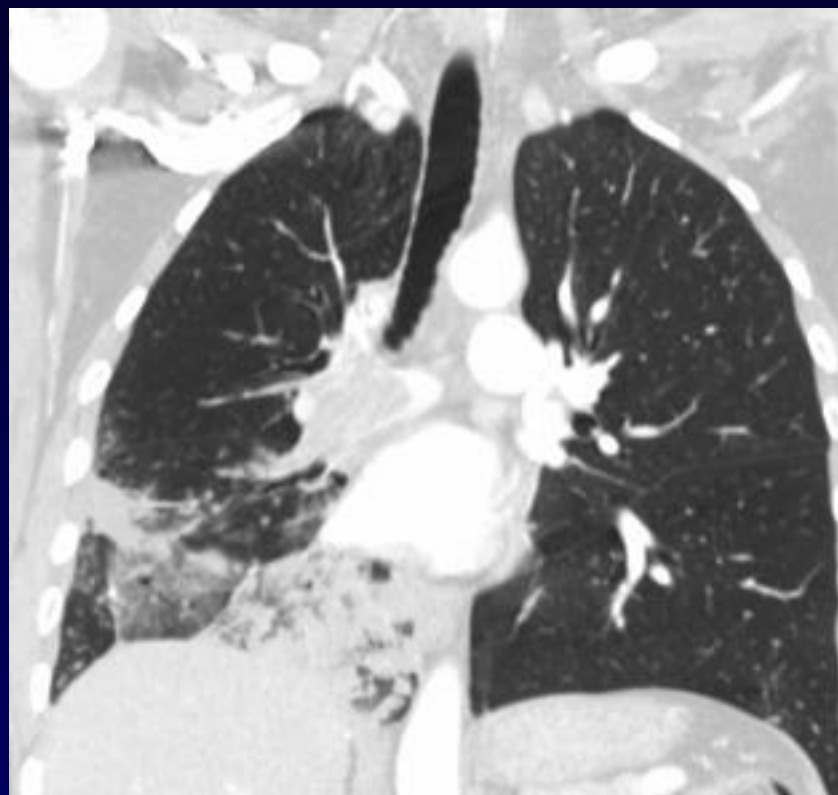

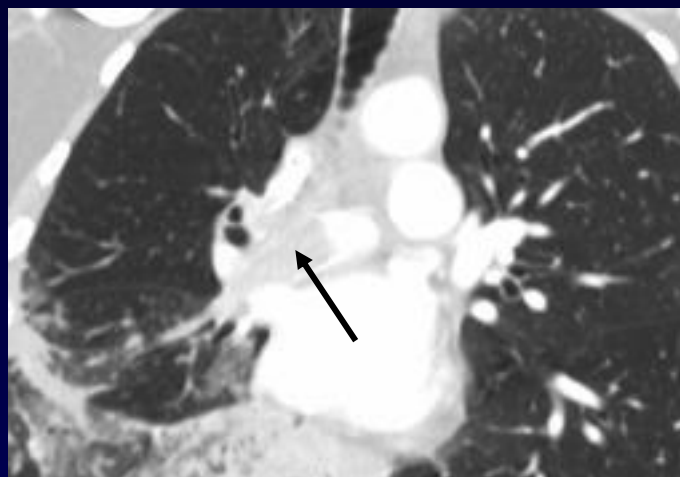

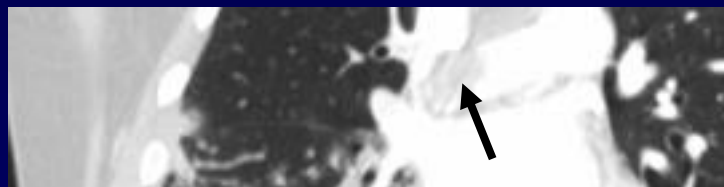

# DIAGNOSTIC ?



# DIAGNOSTIC :

Comme il existe un doute :TEP



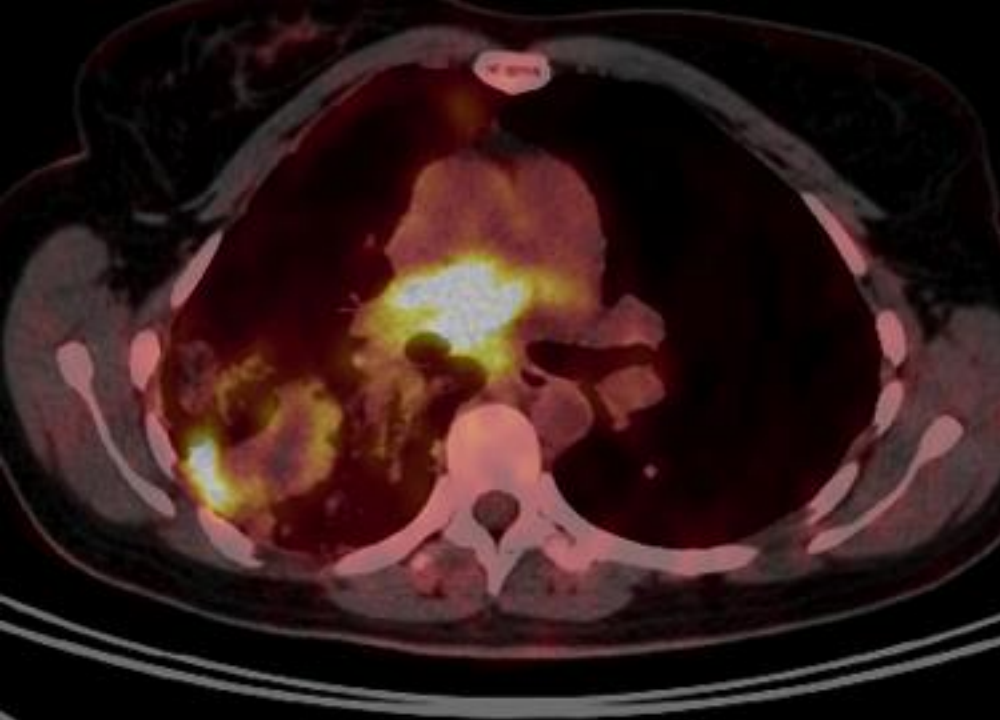

**TEP**

**Rien ailleurs...**





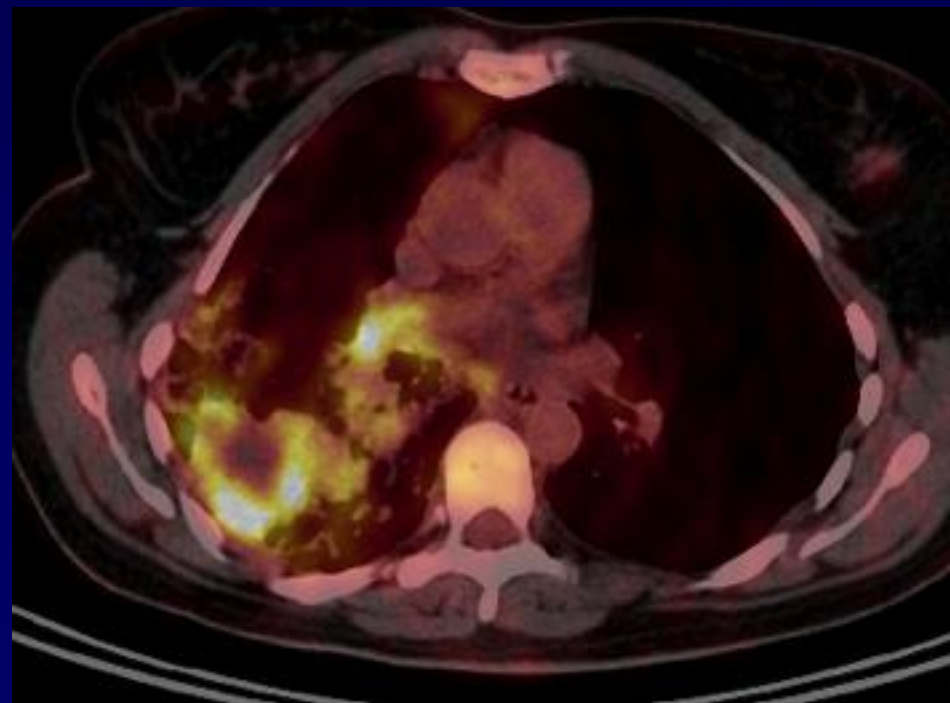

# DIAGNOSTIC:

**UNI latéralité**

**« caillot » de densité tissulaire et se re-hausse**

**...masse parenchyme / aval**

**....TEP POSITIVE forte ..que Thorax**

**« maladie » de l'artère :Angio sarcome ?**



**SUIVI:**

**Chirurgie spécialisée à Marie Lannelongue**

**SURPRISE ANAPATH :**

**« Sarcome » ..mais moindre gravité**

**S**



## **DIAGNOSTIC:**

**CHORIOCARCINOME primitif !!**

**Biol (non faite avant ) : au plafond !!!  
.....Personne n'y avait pensé!**

**...Bilan pelvien négatif (cf. TEP)**



# Sous chimio : 9 mois après ...

